病例討論記錄單

114 年 11 月 05 日第1頁/共1頁

主治醫師：張哲華 病歷號：1*****4 姓名：周**玉	92 歲女性 CXR 異常不想做深入檢查，追蹤 CXR 無改善做 CT，痰 AFS(-)PCR(-)，CT 報告 R/O TB 之前討論過表示不典型 TB 暫不通報，追蹤培養，現培養出為 MGIT(+)ICT(+)+CORD(+)? 
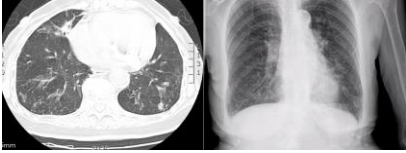

主治醫師：許智凱 病歷號：1*****6 姓名：G*****A	31 歲女性外籍移工，去年底做第 30 個月健檢 CXR 異常被通報 R/O TB，先去外院驗痰培養陰後又到防癆檢查，由防癆轉入做 CT，現 CT 高度懷疑 TB 但驗痰 AFS(-)PCR(-)，且病人今年 6.7 月約到期將回菲律賓，問要用藥治療嗎？ 
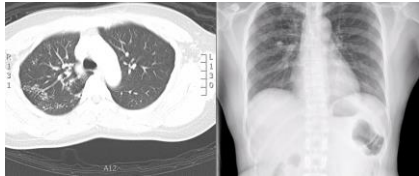

主治醫師：林賢君 病歷號：0*****2 姓名：楊*紘	台北市衛生局來文問接觸者 CXR 有無 TB 病灶？ 
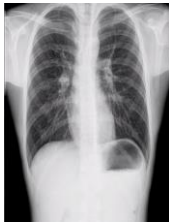

主治醫師：李文生 病歷號：0*****6 姓名：周*巧	台北市衛生局來文問接觸者 CXR 有無 TB 病灶？ 
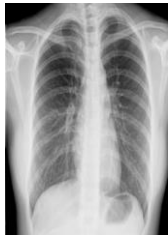

主治醫師：蔡佳勳 病歷號：0*****5 姓名：覃*瑞	台北市衛生局來文問接觸者 CXR 有無 TB 病灶？ 