主治醫師： 病歷號：14****52 姓名：張 O 斌	58 歲男性無症狀，抽菸 15 年，在外院健檢，chest CT,0.8 cm GGO RUL 問建議？ 
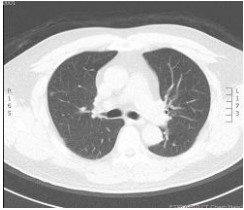

主治醫師： 病歷號：14****09 姓名：張 O 國	61 歲男性咳嗽發燒好幾周，外院表示不能排除 TB 故病人來本院看診，驗 AFS(-)PCR(-)，用一般抗生素治療後病灶改善，一般痰檢長 AB 菌，問 TB 建議？ 
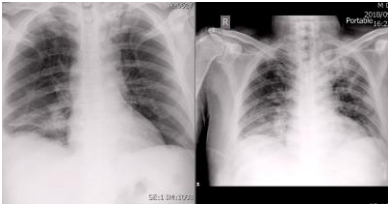

主治醫師： 病歷號：13****56 姓名：蕭 O 原	台北市衛生局來文問 TB 接觸者 CXR 有無 TB 病灶？ 
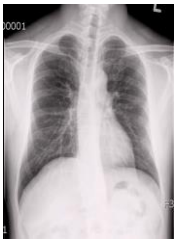

主治醫師： 病歷號：06****13 姓名：張 O 智	45 歲男性發燒入院，CXR 異常驗痰 AFS(+)PCR(-)，之前痰長過 MAC 做 CT，會感染科表示不能完全排除 TB 建議住隔離病房，問建議？ 
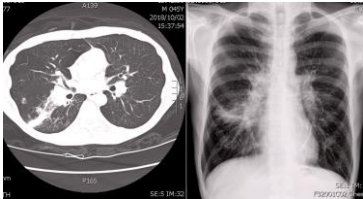

主治醫師： 病歷號：14****82 姓名：陳 O 葵	72 歲男性 4 年前得 TB 完治過，此次因咳嗽有痰看診、驗 AFS(-)PCR(+)，經查詢之前 TB 歸其他完治，問 PCR(+)要先通報 TB 嗎？ 