病歷號：07****30 姓名：胡 O	87 歲男性有 old TB、colon、bladder Ca 病史，因之前有摔倒，現胸痛、咳嗽及喘追蹤，比較 CXR 有變化嗎？ 
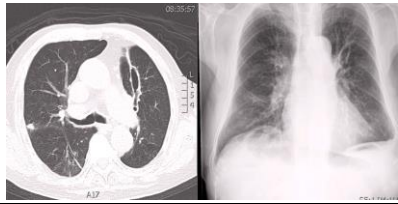

病歷號：14****35 姓名：黃 O 成	63 歲男性去年 12 月肺炎住院查為 TB 痰抹 4+通報治療，用 HERZ，藥敏全敏感，3 月時皮膚過敏嚴重停 PZA 後改善，5 月又開始現 EZ 無使用剩 H+R 但痰陰轉慢，CXR 病灶大現剛再加上 Moxi 問用藥建議？ 
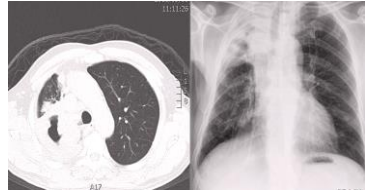

病歷號：03****60 姓名：黃 O 源	71 歲男性 2022/9 月查出 TB 共治療 9 個月標準處方，在今年 6 月完治，因咳嗽至北醫看診驗痰抹(-)、PCR(+)回來本院，做 CT 病灶惡化通報 TB 重開案，現用 HERZ+SM 問建議？ 
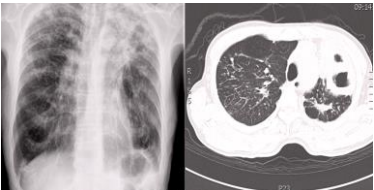

病歷號：14****11 姓名：熊黃 O 玉	84 歲女性手部 MDR-TB 轉入，陸續調藥最後在去年 11 月後用 Mox, Clofazimine, PZA, TBN，因病人會疼痛及水腫問題，家屬為藥師在家中會給病人自行吃一些藥物，想問療程大概還有半年，最近喘，腎功能變差再住院，問建議？ 
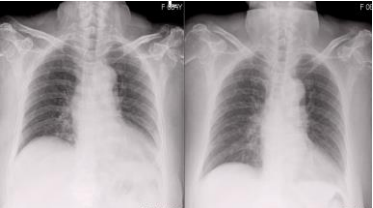

病歷號：14****58 姓名：劉 O 堂	61 歲男性 I+E+S 抗藥轉入，痰已陰轉、做 CT 病灶不是太嚴重，用 Moxi+KM+RMP+TBN，因 TBN 肝功能異常無法使用，問目前用藥可嗎？還要加藥嗎？ 