

病歷號：00****17 姓名：周 O 琴	67 歲女性 CXR：lung nodule at RUL 問比較之前 CXR，病灶有變大嗎？ 
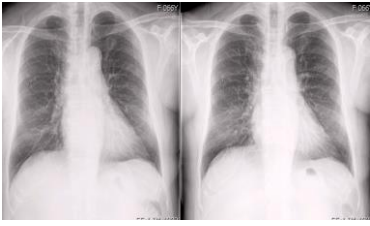

病歷號：14****69 姓名：蘇 O 妮	31 歲外籍移工去年 7 月健檢 CXR 異常轉入，驗痰均陰，做 CT：TB 病灶開始治療，6 個月時再追蹤 CT 多開洞病灶所以延長 3 個月，現再追蹤 CT 病灶改善，以治療 9 個月可完治嗎？ 
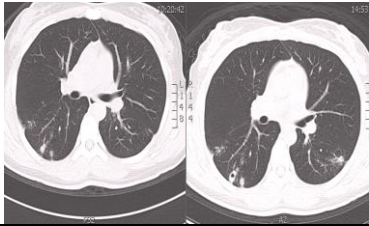

病歷號：06****25 姓名：王 O 光	44 歲女性因咳嗽 2-3 個月就醫，問 CXR 有異常嗎？ 
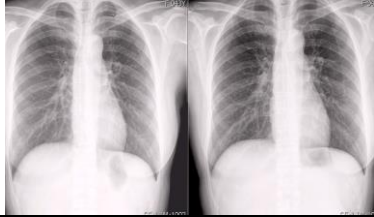

病歷號：14****77 姓名：陸 O 川	69 歲男性長期臥床住養護中心的獨居老人，外院痰抹(+)轉入住隔離病房，本院 CXR：雙下肺浸潤，抹片(+)、PCR(-)，查詢外院 PCR(-)，問可除隔離嗎？NTM？TB？ 
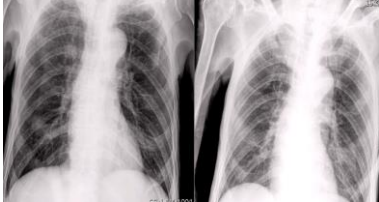

病歷號：04****52 姓名：李 O 菁	38 歲女性因發燒、5/26 喘就醫收住院，住院後痰變多 CXR R/O TB，驗痰抹(-)、PCR(-)，先用第三代抗生素治療，5/28 突然 CXR 變化大、喘插管續 3 代抗生素治療，現 CXR 改善，問 TB 嗎？ 