病歷號：14****73 姓名：鄭 O 男	78 歲男性礦工，因喘多月就醫，現住院治療中，用類固醇後就改善，bilateral lung reticular infiltration and consolidation 查 AIR 無發現，問 CT？ 
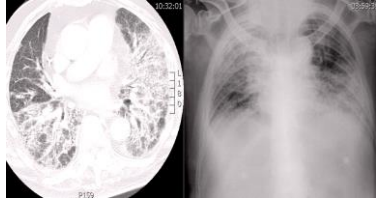

病歷號：10****18 姓名：謝 O 成	52 歲男性有 DM，因影像學肺部有 MASS 住院檢查，驗 AFS(-)、Bronchial Washing(-)、PCR(-)；支氣管鏡病理：無惡性病灶，問要 VATS 還是做 CT guide？ 
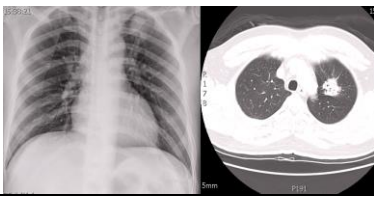

病歷號：09****31 姓名：吳 O 芬	54 歲女性因 CXR 異常入，有些喘及胸悶，做 CT：AVM，想了解 AVM 嚴重情形，問建議？ 
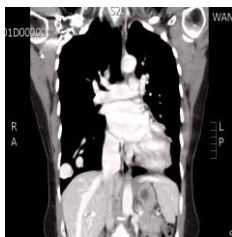

病歷號：06****88 姓名：邱 O 媛	64 歲女性最近因咳血嚴重且做 CT 比較下病灶變大開洞，但治療後臨床症狀改善，之前驗痰長 M.abscessus，問開洞病灶 NTM 還是 Ca？ 
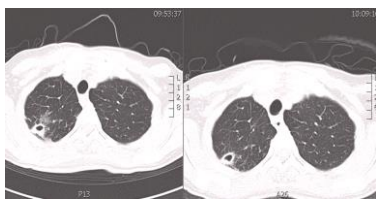

病歷號：14****93 姓名：劉 O 清	59 歲男性在洗腎有高血壓但會挑藥吃血壓忽高忽低，因病理藥敏 MDR-TB 轉入，肺部病灶已切除。轉入後用 KM+Moxi+CS+TBN，一線藥全抗，PZA 也抗，病人最近頭暈嚴重，情緒不佳，已將 KM 停但仍暈，會診神內無中風情況，問用藥？ 