病例討論記錄單

113 年 07 月 03 日第1頁/共1頁

病歷號：05****10 姓名：張 O 發	55 歲男性做 NTM 治療自 2023/7 開始治療，驗痰現都陰，問可完治嗎？ 
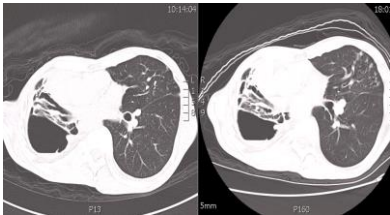

病歷號：03****05 姓名：林 O 信	54 歲女性 TB 治療快 6 個月驗痰均陰，CT：TB 病灶右肺改善，但覺左側有一病灶自 2022 後一直沒變化問要切片嗎？ 
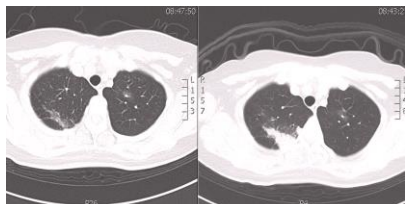

病歷號：00****86 姓名：姜 O 生	71 歲男性 COPD 病人，今年因胸痛就醫，CT 異常，驗痰 AFS3 套(-)、做切片 AFS(-)、PCR(-)，切片：acute and chronic inflammation，用一般抗生素治療有效，擔心 Ca 問建議？ 
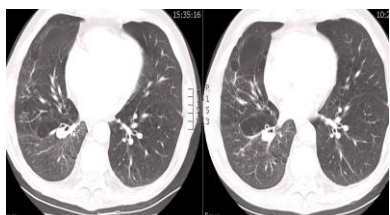

病歷號：04****22 姓名：詹 O 凡	43 歲女性無症狀因健檢 CXR 異常就醫，做 CT 問？ 
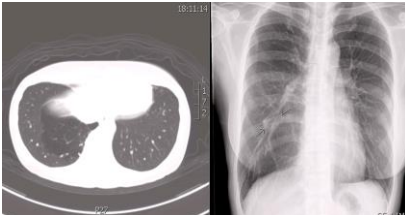

病歷號：14****27 姓名：陳 O 勝	臺北市衛生局來文問 TB 接觸者 CXR？ 