病例討論記錄單

112 年 09 月 06 日第1頁/共 1 頁

病歷號：01****13 姓名：王 O 斐	46 歲男性在越南工作，慢性咳嗽追蹤，之前曾培養出 M.kansasii，做 CT：Bronchiectasis. multiple cavity, favor NTM infection，現再驗痰中，問要現在做.kansasii 治療嗎？還是再追蹤？ 
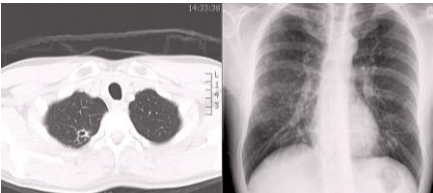

病歷號：12****47 姓名：鍾鄧 O 琴	70 歲女性無症狀，因要開婦科刀照 CXR 發現異常轉入，做 CT：bilateral lower lung peripheral nodular infiltration, 查 Cryptococcal (-)、RA 方面疾病無發現，給一般抗生素治療但 CXR 更嚴重，驗 AFS(-)問 TB 嗎？要切片嗎？ 
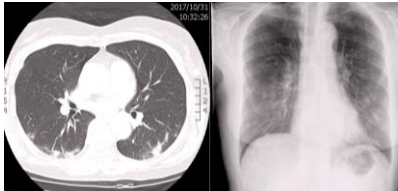

病歷號：14****78 姓名：鍾 O 德	49 歲男性精神科臥床病人，因喘及不明發燒住院，CXR：Right side massive pleural effusion 短期內變化大，有 on pig-tail drainage.但病人自拔了，問建議？ 
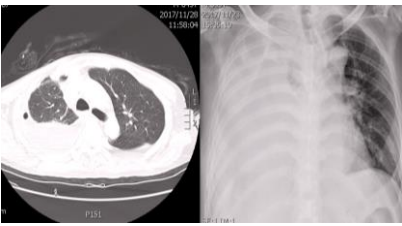

病歷號：04****68 姓名：王 O 法	76 歲男性咳嗽有血照 CXR：RUL cavitation, LLL pleural effusion，驗 AFB(-)、PCR(-)給第三代抗生素治療後再追蹤 CXR 積水更多，on pig-tail drainage，問像 TB 嗎？ 
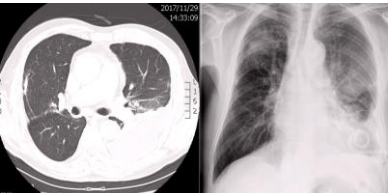

病歷號：10****29 姓名：劉 O 瑄	46 歲女性因健檢 CT 異常：a 0.6 cm ground glass opacity at left upper lobe,追蹤，問比較 CT 有變化嗎？要建議開刀嗎？ 