病歷號：01****16 姓名：歐 O 愛	87 歲女性有 H/T 病史，11 月車禍、肺炎住院，做 CT 發現異常，甲狀腺壓迫到氣道，照會 ENY 建議做支氣管鏡，做支氣管鏡，氣道有狹窄，問建議要開刀嗎？ 
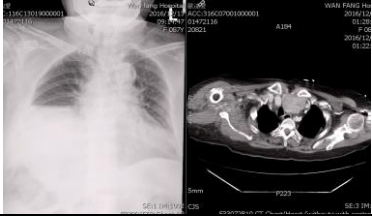

病歷號：01****82 姓名：何 O	76 歲男性因喘就診，有 H/T 及 old TB 病史，無 B.C 肝病史但肝功能高，住院當天晚上 AMI 發作急作心導管，上次討論用 EMB+SM 及觀察後續變化若改善再上一線藥，現 HERZ 全上，病況穩定，SM 停用可嗎？ 
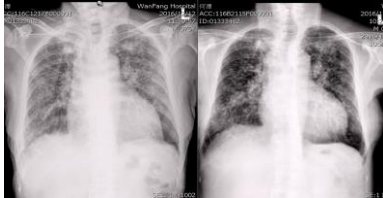

病歷號：05****11 姓名：李 O 娟	新北市衛生局新店區衛生所來文問 TB 接觸者 CXR 有無 TB 病灶？ 
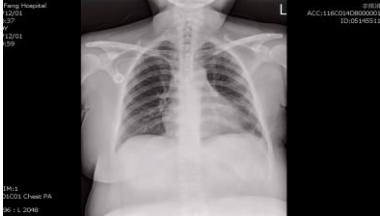

病歷號：13****88 姓名：鍾高 O 仙	新北市衛生局新店區衛生所來文問 TB 接觸者 CXR 有無 TB 病灶？ 
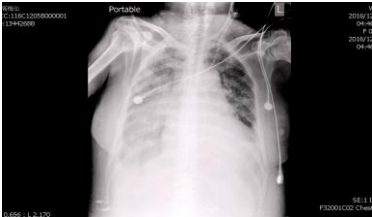

病歷號：02****02 姓名：林 O 雄	新北市衛生局新店區衛生所來文問 TB 接觸者 CXR 有無 TB 病灶？ 