主治醫師：張哲華 病歷號：0*****8 姓名：林*茂	61 歲男性 18 年前 TB 完治，現因呼吸衰竭插管就醫，驗 AFS3 套(-)，有一套 GeneXpert:MTB DETECTED VERY LOW, Rif resistance INDETERMINATE、再驗另一套 GeneXpert(-)，病人住隔離病室中，CXR 進步中，做 CT，問 GeneXpert 死菌或活菌另可解隔離嗎？因病人有機會脫離呼氣器？ 
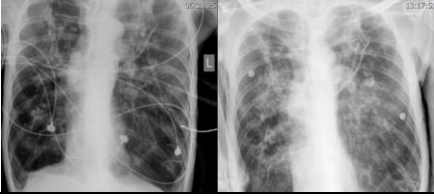

主治醫師：石智元 病歷號：1*****4 姓名：廖*月	62 歲女性 8 月去過柬埔寨，因咳嗽、喘入院，CT 有 GGO 病灶，驗 AFS(-)PCR(-)，SPO2：Room air70%問 TB 嗎？ 
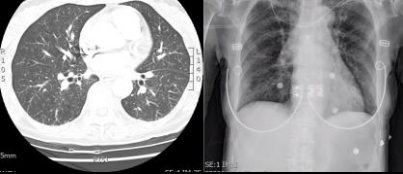

主治醫師：余明治 病歷號：1*****4 姓名：王*勳	45 歲性因 CXR 異常轉入，CXR: left hilar enlargement & mediastium enlargement 問建議？ 
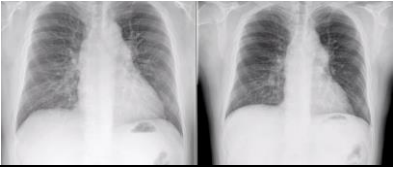

主治醫師：余明治 病歷號：0*****2 姓名：陳*懋	87 歲男性 1 年多前 TB 完治追蹤，問 CXR 有變化嗎？ 
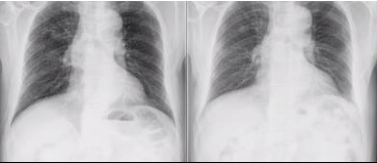

主治醫師：余明治 病歷號：1*****2 姓名：郭*瑋	35 歲女性，MDR-TB 病人，去年 12 月轉入住院用 KM,Moxi,TBN,CS,PZA,EMB 治療，出院後突然覺莫名心情低落、哭泣，停 CS 後改善，後又肝功能異常停藥剩 EMB,Moxi，痰去年 12 月因轉至今，問還要加藥嗎？還是維持現況，但延長治療時間？ 