

主治醫師：張哲華 病歷號：1*****0 姓名：林*雪	86 歲女性做 TB 治療中，CXR 氣胸，因 On- pigtail 中間要建議開刀嗎？ 
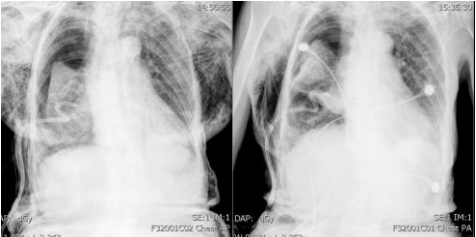

主治醫師：張哲華 病歷號：0*****2 姓名：徐*鈞	64 歲男性 9 月因喘住院檢查 AFS4+，通報 TB 治療因視力差停 EMB，剩 RFT 治療至今，CXR 改變不大，痰抹仍 2-3+，GeneXpert :RIF 無抗藥，傳統藥敏未出，問要加藥嗎？ 
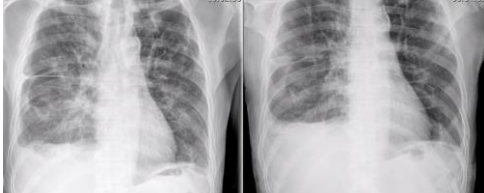

主治醫師：曾羽田 病歷號：1*****6 姓名：陳*豪	臺北市衛生局來文問 TB 接觸者 CX 有無 TB 病灶？ 
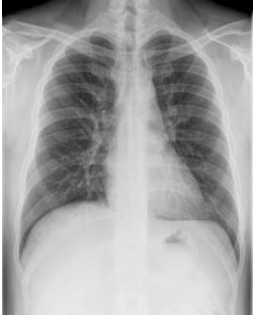

主治醫師：許翰琳 病歷號：1*****0 姓名：T*****I	45 歲女性外籍移工，健檢 CXR 異常，AFS(-)PCR(-)做 CT，Curam 一周追蹤無變化，TB 不能排除 TB，想當 TB 治療可嗎？ 
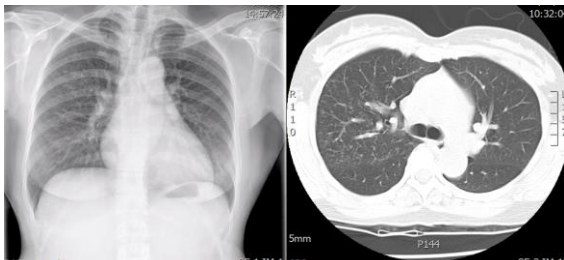

主治醫師：白冠壬 病歷號：0*****4 姓名：張*婷	47 歲女性建檢 CXR 異常，無症狀，已通報 R/O TB，驗 AFS(-)PCR(-)做 CT，問後續治療建議？ 