病例討論記錄單

115 年 09 月 09 日第1頁/共1頁

主治醫師：李枝新 病歷號：1*****5 姓名：徐*坊	44 歲男性有 DM 病史，CXR 重度 TB，自 4 月治療至今，一直都發高燒 近期改善約一天燒一次，4 月培養才陰轉，痰抹仍陽，預做 CT，問 要建議病人開刀切除病灶嗎？ 
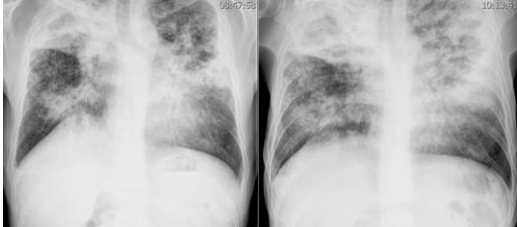

主治醫師：余明治 病歷號：0*****0 姓名：陳*女	65 歲女性 2012CXR 異常做 CT 有病灶 R/O AVM 原預胸外開刀但病人不 想，先因胸痛再入照 CXR，問病灶？ 
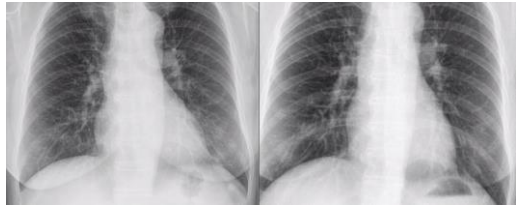

主治醫師：張哲華 病歷號：0*****4 姓名：宋*玲	98 歲女性現呼吸衰竭住一般床中，目前查 TB 無證據，問 CXR 像 TB 嗎？ 
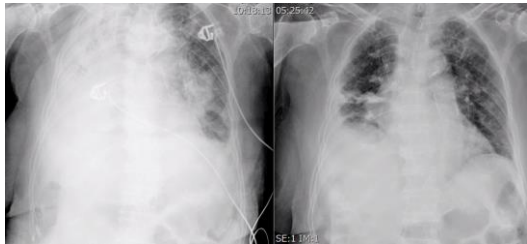

主治醫師：陳威達 病歷號：0*****1 姓名：謝*隆	臺北市衛生局來文問 TB 接觸者 CXR 有無 TB 病灶？ 
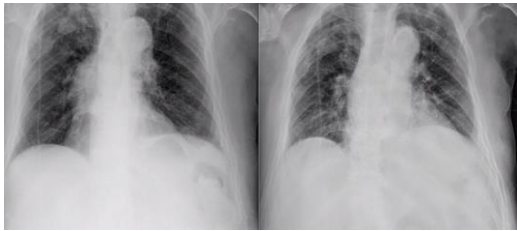

主治醫師：曾羽田 病歷號：0*****5 姓名：周*佐	臺北市衛生局來文問 TB 接觸者 CXR 有無 TB 病灶？ 