病例討論記錄單

115 年 08 月 19 日第1頁/共1頁

主治醫師：白冠壬 病歷號：1*****3 姓名：W****Y R**I	23 歲女性印尼籍外籍移工已被通報 R/OTB 無症狀，AFS(-)、PCR(-)，已給 Curam 做 CT，問建議？ 
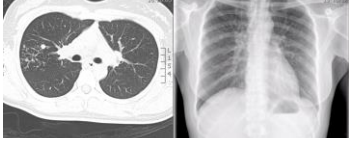

主治醫師：白冠壬 病歷號：0*****2 姓名：隋*誠	56 歲男性有抽菸，因咳嗽痰多看診，比較之前 CXR 有變化做 CT，問 Ca 嗎？ 
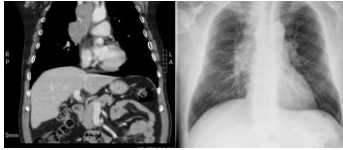

主治醫師：李枝新 病歷號：1*****0 姓名：周*福	67 歲男性 6 月因 MDR-TB 不能排除 Ca 轉入治療但因病人情況不佳難再切片且家屬及病人不想積極治療 Ca，現以治療 TB 為主，病人水腫時好時壞，現追蹤 CT 跟之前醫院 PET 比較，腎上腺病灶變大，現水腫消，精神變好，問 Ca 嗎？ 
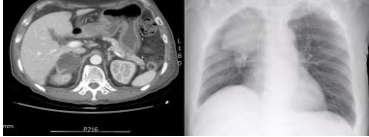

主治醫師：林賢君 病歷號：0*****3 姓名：陳*華	62 歲男性因咳嗽好幾個月，吃 Curam 有改善，驗 TB 無發現，停藥就症狀又起，後做 CT 轉外科開刀，病理報告：Lung, RUL, wedge resection, granulomatous inflammation with caseous necrosis；但 CT 病灶不是典型 TB 問 TB 治療可嗎？ 
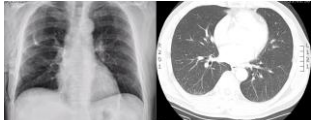

主治醫師：陳亮甫 病歷號：1*****3 姓名：杜*雲	臺北市衛生局來文問 TB 接觸者 CXR 有無 TB 病灶？ 