病例討論記錄單

115 年 08 月 12 日

主治醫師：白冠壬 病歷號：0*****4 姓名：陳*煌	57 歲男性曾 TB 完治過，1 月 CXR 正常，6 月痰多 CXR 異常，先給抗生素一周追蹤無變化，驗 AS(-)、Cryptococcal Ag 1X(+)，做 CT 報告：Lesion at the left upper lung. r/o malignant lesion；病人不想切片，用抗生素治療後 CXR 改善一些，臨床症狀改善許多，問像 Ca 嗎？ 
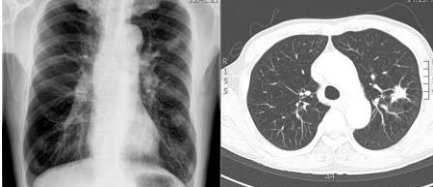

主治醫師：白冠壬 病歷號：1*****3 姓名：W****Y R**I	23 歲女性印尼籍外籍移工已被通報 R/OTB 無症狀，AFS(-)、PCR(-)，問建議？ 
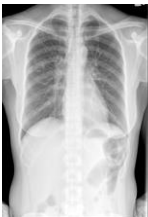

主治醫師：白冠壬 病歷號：0*****1 姓名：葉*清	65 歲男性有抽菸已戒，喘、有痰 CXR 異常，再北醫有檢查，病理：CT GUIDEDBIOPSY OF LUL LESIONS IN TMUH (2018/11):NECROTIZING GRANULOMATOUS INFLAMMATION , NO BACILLI WAS；現 AFS(-)、PCR(-)，已做 CT，問建議？ 
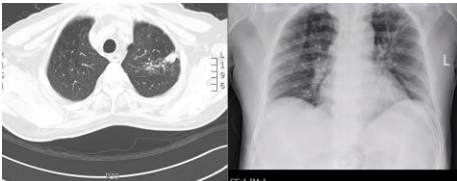

主治醫師：許翰琳 病歷號：1*****9 姓名：林*成	臺北市政府衛生局來文問 TB 接觸者 CXR 有無 TB 病灶？ 
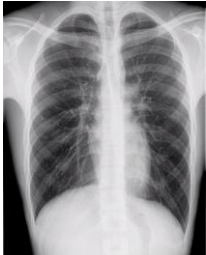

主治醫師：李枝新 病歷號：0*****9 姓名：張*輝	56 歲男性有 ICH、DM 病史，發燒入急診收住院，CXR 異常比較之前 CXR 一直變化中，用 Curam 無改善，用 Ceftriaxone 臨床改善，做 CT 不能完全排除 TB，驗 AFS(-)、PCR(-)問要做支氣管鏡嗎？ 