病例討論記錄單

115 年 08 月 05 日

主治醫師：余明治 病歷號：1*****8 姓名：李*涵	34 歲女性，乳房外科轉入因病理：Breast, right, labeled as "4/0.5", core needle biopsy, granulomatous inflammation 無培養。CXR 正常無 TB 症狀，問通報當 TB 治療還是再取一次病灶做 AFS+AFC 及 PCR？ 
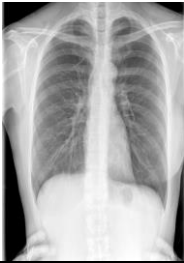

主治醫師：余明治 病歷號：0*****5 姓名：彭*玉	69 歲女性無症狀，2017 年 CXR 異常追蹤，比較 CT 有些許變化，問要切片嗎？ 
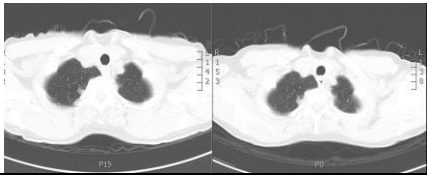

主治醫師：余明治 病歷號：0*****8 姓名：劉*進	61 歲女性 5 月 CXR 有變化做 CT、驗 AFS+AFC(-)，現追蹤 CXR 無變化建議病人再做 CT 但病人不想，問像 Ca 嗎？ 
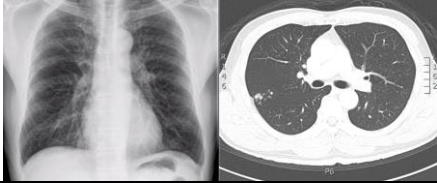

主治醫師：李枝新 病歷號：0*****7 姓名：蕭*連	54 歲男性 RMP 抗藥轉入，今年 2 月開始治療因聽力損傷、手麻等副作用調藥，現用 EMB+PZA+CS+Levo 治療，5 月後痰檢均陰，做 CT 有些地方多出病灶問建議？ 
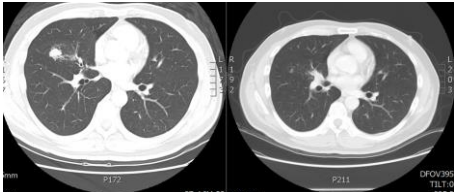

主治醫師：白冠壬 病歷號：1*****5 姓名：鄭**新	71 歲男性 buccal cancer 個案，比較 5 月跟 8 月 CXR 有變化，給抗生素一周追蹤無變化後做 CT，CEA 正常，Cryptococcal Ag 1X(+)，問 Ca 嗎？ 