<p>病歷號：07****49 姓名：楊 O 華</p>	<p>89 男性有 Perforated rectal ca,stage IIIb，現無力虛弱住院，做 CT？</p> 
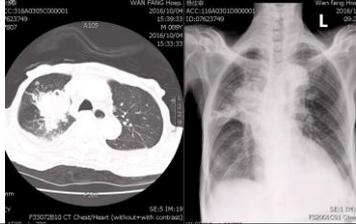

<p>病歷號：05****67 姓名：林 O 佑</p>	<p>2017 年 TB 完治，現他院健檢 CXR 異常再度被通報，CXR 無變化，驗痰抹片培陽均陰，可改診嗎？</p> 
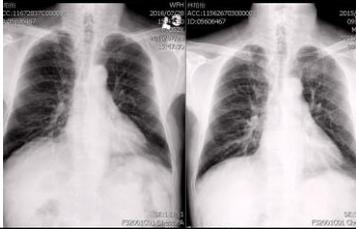

<p>病歷號：13****57 姓名：史 O 迪</p>	<p>20 歲女性大陸來台學生，健檢 CXR 異常已被通報，AFS3 套(-)，用 Curam 一周，再追蹤 CXR 無變化，像 TB 問開始 TB 治療合理嗎？</p> 
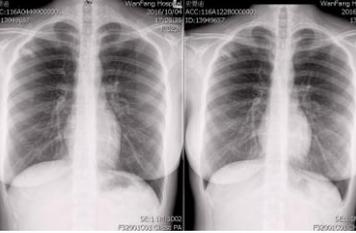

<p>病歷號：13****17 姓名：SU****TI</p>	<p>32 歲女性外傭，來台 6 個月健檢異常被通報 R/O TB，此次 CXR 與帶來舊片(第一次健檢)比較無變化，AFS3 套(-)，問建議？</p> 
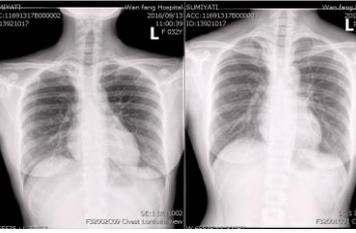

<p>病歷號：13****32 姓名：NU****AH</p>	<p>23 歲女性外傭，來台健檢 CXR 異常就診，無症狀，CURAM 一周後 CXR 變差，不能完全排除 TB 故住隔離病房檢查，AFS5 套、PCR(-)，改用 3 代注射抗生素，改善情況不快，做 CT，問建議？</p> 